

Dermatoscopia de lesiones melanocíticas: nevo recurrente

Dermoscopy of melanocytic lesions: recurrent nevi

Florencia Pedrini,¹ Emilia N. Cohen Sabban² y Horacio A. Cabo³

Nevo recurrente o persistente (NR)

Es la recurrencia de la pigmentación que aparece después de la extirpación incompleta de un nevo, generalmente compuesto o intradérmico. El sitio de aparición más frecuente es el tronco. El término NR abarca dos escenarios diferentes:

Pigmentación reactiva (PR) de la cicatriz por extirpaciones seguidas de suturas (foto 1).

Recurrencia verdadera de un nevo posterior a la extirpación por afeitado (foto 2).

Criterios dermatoscópicos

Pigmentación reactiva

Proyecciones o líneas: se ven bandas de color marrón que pueden ser:

Finas y paralelas al eje central de la cicatriz (foto 1).

Finas y radiadas desde el centro de la cicatriz hacia la periferia (foto 1).

Banda ancha homogénea perpendicular al eje central de la cicatriz.

Nevo recurrente verdadero (fotos 2, 3 y 4).

Glóbulos de diferentes tamaños y distribución.

Pigmentación heterogénea.

Red de pigmento irregular y líneas pigmentadas paralelas.

Pigmentación dentro de la cicatriz.

En ocasiones se puede observar pigmentación reactiva y nevo recurrente en una misma lesión (foto 5).

Diferencias entre el NR y el melanoma

Tiempo de aparición de la recurrencia: generalmente es de 4 a 10 meses en el NR y más de 1 año para el melanoma, aunque es muy variable.

Localización de la pigmentación: en el NR generalmente se pigmenta la cicatriz, mientras que en el melanoma, las lesiones de tipo papuloide se extienden más allá de la cicatriz.

Histopatología

Pigmentación reactiva: hiperpigmentación de la capa basal, hiperplasia epidérmica lentiginosa, hiperplasia melanocítica sin la presencia de nidos de melanocitos.

NR verdadero: nidos de melanocitos en la unión dermoepidérmica o en la dermis (*Dermatol. Argent.*, 2012, 18(3): 245-246).

Fecha de recepción: 22/12/2011 | Fecha de aprobación: 28/12/2011

¹ Médica del Servicio de Dermatología

² Subjefa del Servicio de Dermatología

³ Jefe del Servicio de Dermatología

Instituto de Investigaciones Médicas A. Lanari (UBA)

Correspondencia: Florencia Pedrini, drapedrini@gmail.com



Foto 1



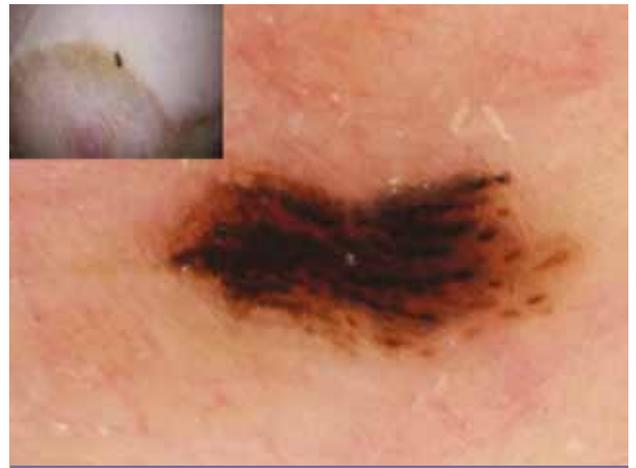

Foto 2



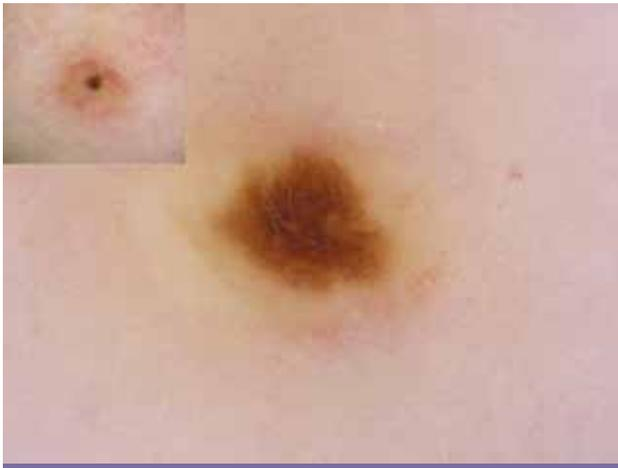

Foto 3



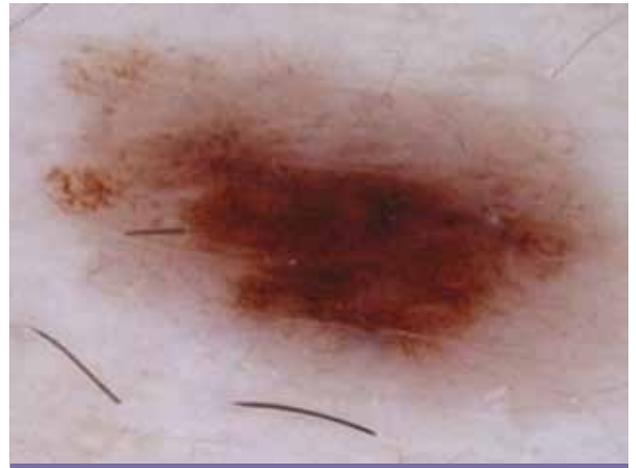

Foto 4

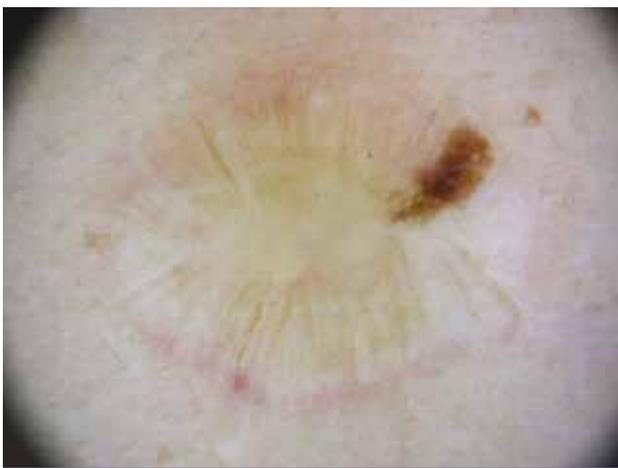

Foto 5